



Dekubity

- Muž ve věku 61 let
- Dekubitus křížové kosti způsobený imobilizací v důsledku paraplegie (obrázek 1)
- Revize rány byly prováděny několikrát až do srpna 2002, kdy byla zahájena léčba Abilar 10% Resin Salve. Byl aplikován jednou denně
- Vřed byl zcela zhojen po 7 měsících léčby Abilar 10% Resin Salve (obrázek 2)



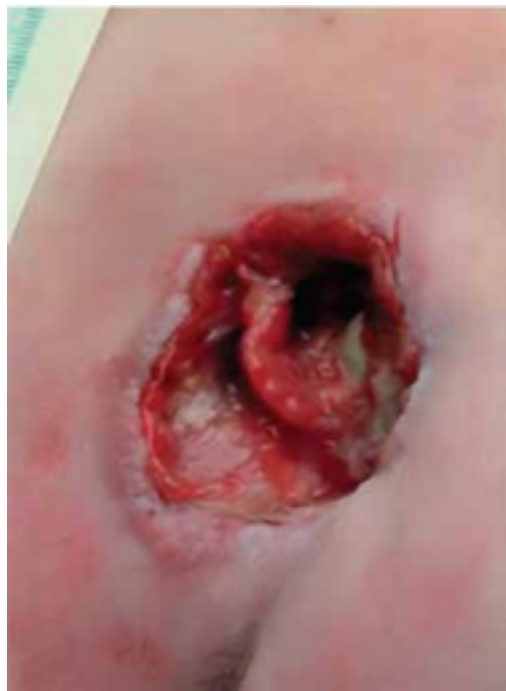

1.



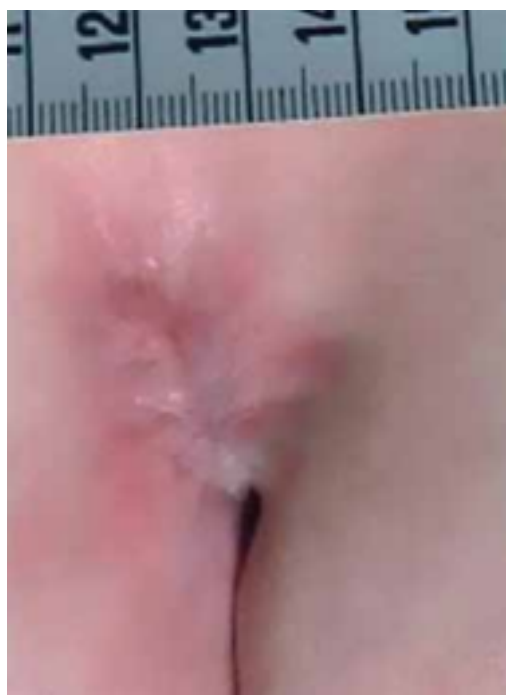

2.