



Diabetický vřed / Příklad 2

- Muž ve věku 58 let
- Diabetes mellitus II. typu od roku 2003. V současné době inzulinoterapie inzulinem glargin a inzulinem aspart (obrázek 1)
- Sledování a léčba na multidisciplinární klinice pro diabetickou nohu a rány z důvodu neinfikovaného vředu diabetické nohy od listopadu 2013.
- Na začátku sledování byla zavedena správná odlehčovací terapie a lokální péče o ránu.
- léčba Abilar 10% Resin Salve byla zahájena v srpnu 2014 a mast byla aplikována jednou denně
- Diabetický vřed byl zcela zhojen po 33 dnech léčby Abilar 10% Resin Salve (obrázek 2)



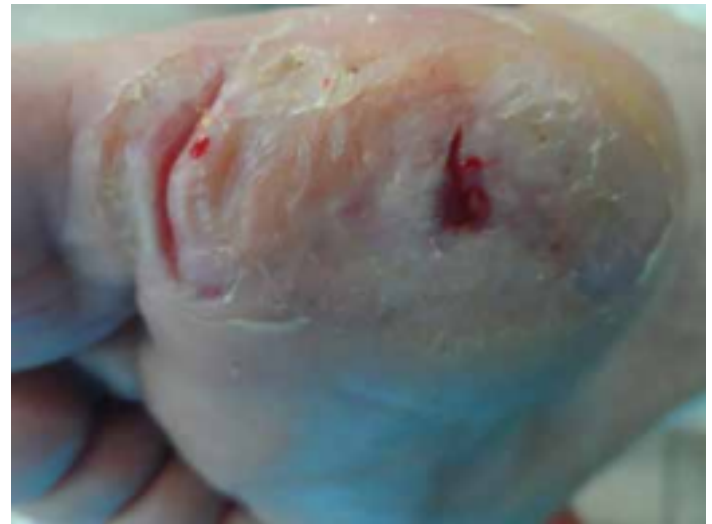

1.



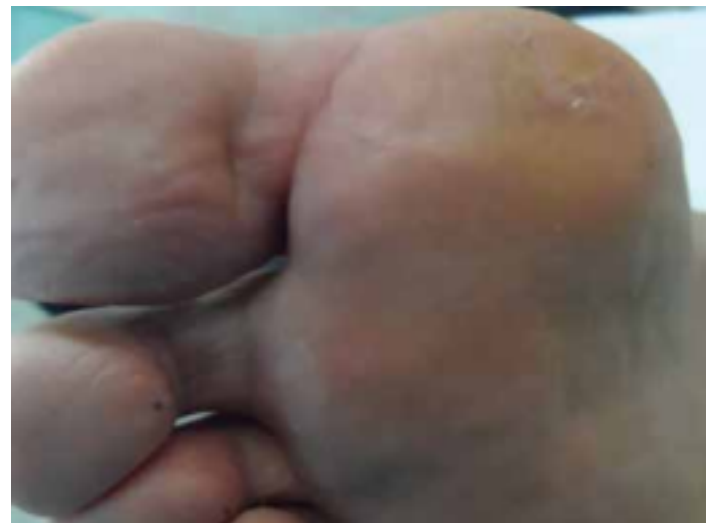

2.