



Komplikovaná chirurgická rána

- Muž ve věku 63 let
- Infekce rány po chirurgické léčbě šlachy tibialis posterior (tenosynovektomie)
- Operaováno v prosinci 2013
- Infekce rány diagnostikována 11 dní po operaci (obrázek 1). Léčba přípravkem Abilar 10% Resin Salve byla zahájena okamžitě a mast byla aplikována jednou denně
- Po 22 dnech (Obrázek 2) byla rána a infekce zcela
Po 70 dnech léčby Abilar 10% Resin Salve



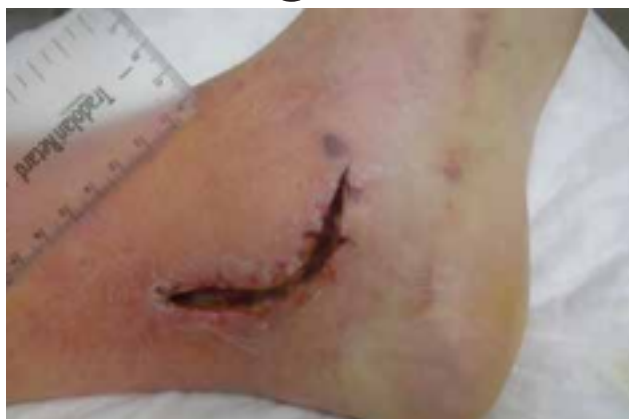

1.



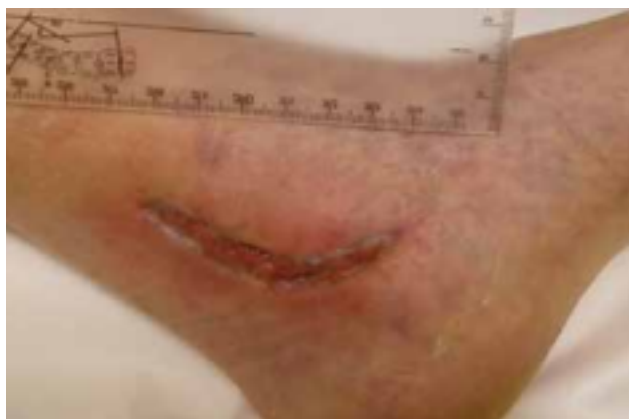

2.



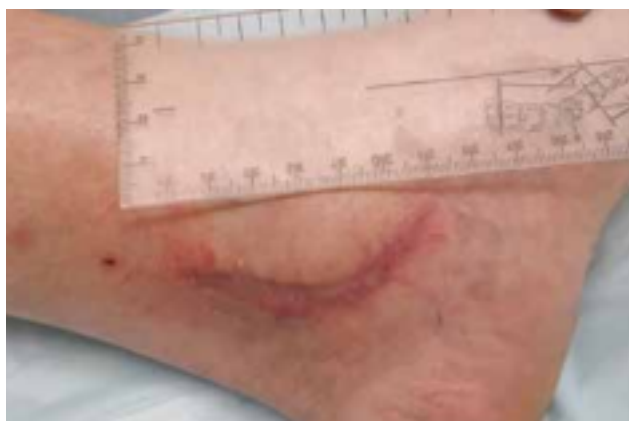

3.