

Komplikovaná chirurgická rána

- Muž ve věku 55 let
- Zlomenina laterálního kotníku –

Operaováno v červenci 2014

- Odstranění dlahy v důsledku infekce rány (obrázek 1). Léčba Abilar 10% Resin Salve byla zahájena v září 2013 a mast byla aplikována jednou denně

- Po 35 dnech (obrázek 2)

- Rána byla zcela zahojena po 109 dnech aplikace Abilar 10% pryskyřice Salve

(obrázek 3)



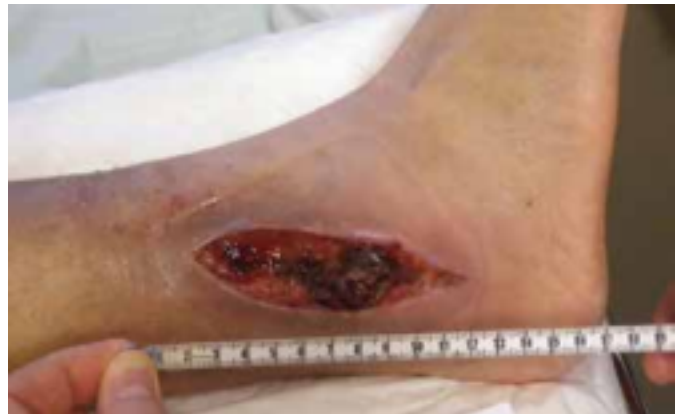

1.



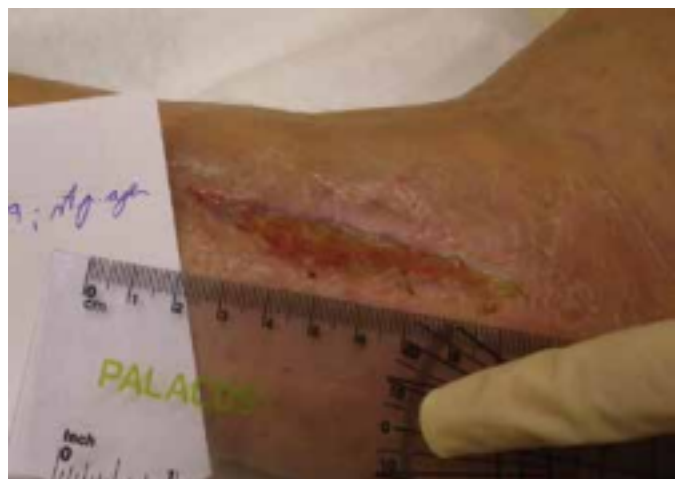

2.



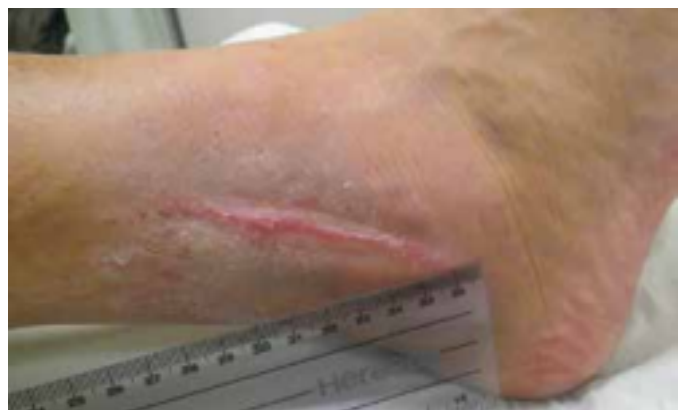

3.

