



## Komplikovaný bérkový vřed

- Žena ve věku 80 let
- Těžká revmatoidní artritida a refrakterní žilní bérkový vřed po dobu několika let. Vřed byl operován dvakrát a kontinuálně ošetřován různými topickými přípravky pro péči o rány bez úspěchu (obrázek 1)
- Léčba Abilar 10% Resin Salve byla zahájena v srpnu 2011 a mast byla aplikována jednou denně
- Po 3 měsících se mohou objevit známky malých epitelizovaných ostrůvků vidět (obrázek 2)
- Vřed byl zcela zhojen po 7 měsících léčby Abilar 10% Resin Salve (obrázek 3)



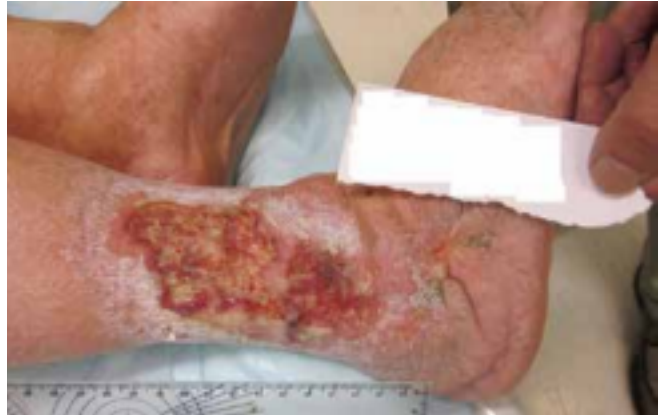

1.



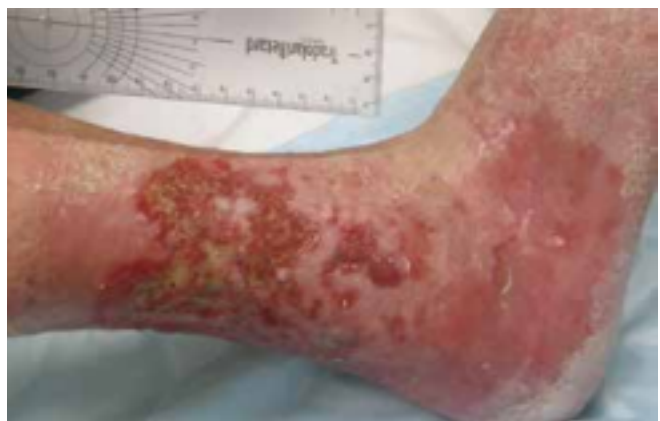

2.



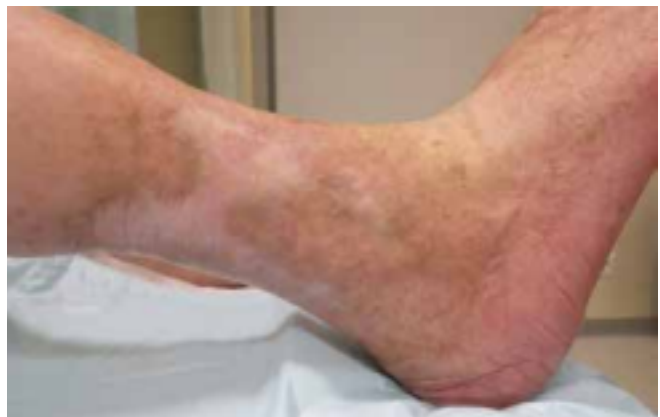

3.