



## Popáleniny

- Žena ve věku 30 let

- Popáleniny pravého stehna způsobené rozlitym horkým kuchyňským olejem (obrázek 1)



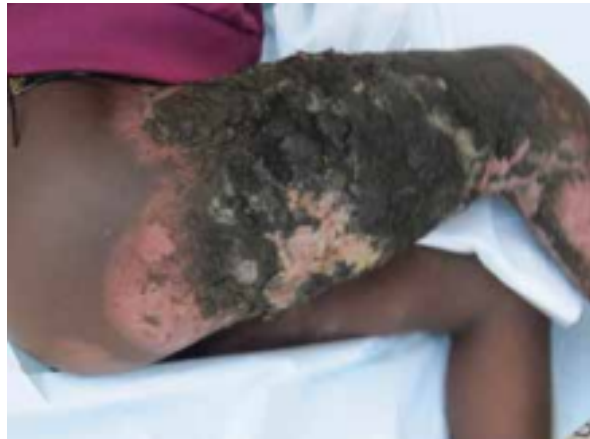

- Ošetření Abilar 10% Resin Salve bylo zahájeno okamžitě a mast byla aplikována jednou denně

- Po 2 měsících (Obrázek 2)



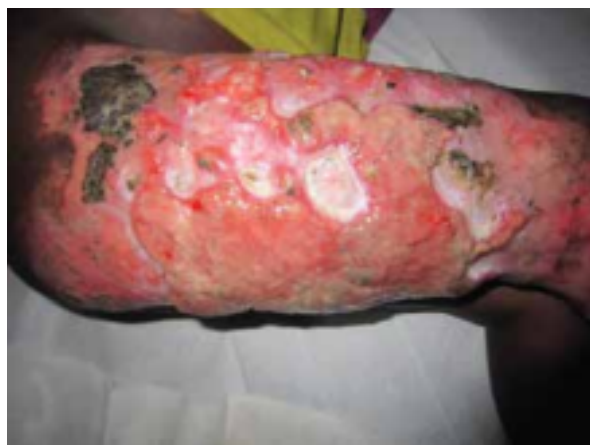

- Po 5 měsících (obrázek 3). Popálenina byla zcela zhojena

