



Traumatická rána

- Chlapec ve věku 15 let
- Infikovaná kůže a defekt měkkých tkání na Achillově šlaše po mechanickém traumatu způsobeném špinavou kanalizací v říjnu 2011
- Neúspěšná lokální léčba po dobu 3 týdnů (obrázek 1)
- Byla zahájena léčba Abilar 10% Resin Salve v listopadu 2011 a mast byla aplikována jednou denně
- Rána byla dobře zhojena po 40 dnech léčby Abilar 10% Resin Salve (obrázek 2) a nakonec bylo uzavření rány dokončeno



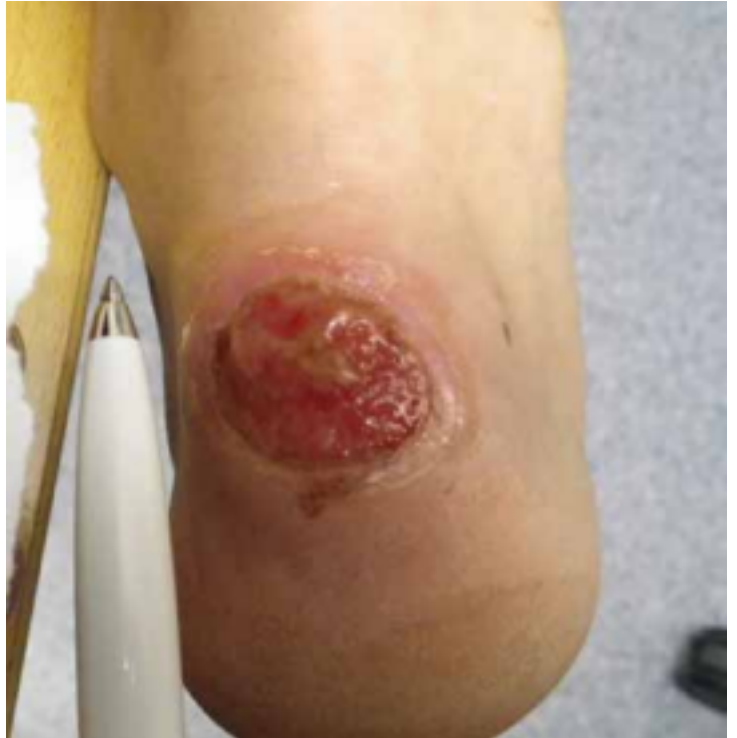

1.



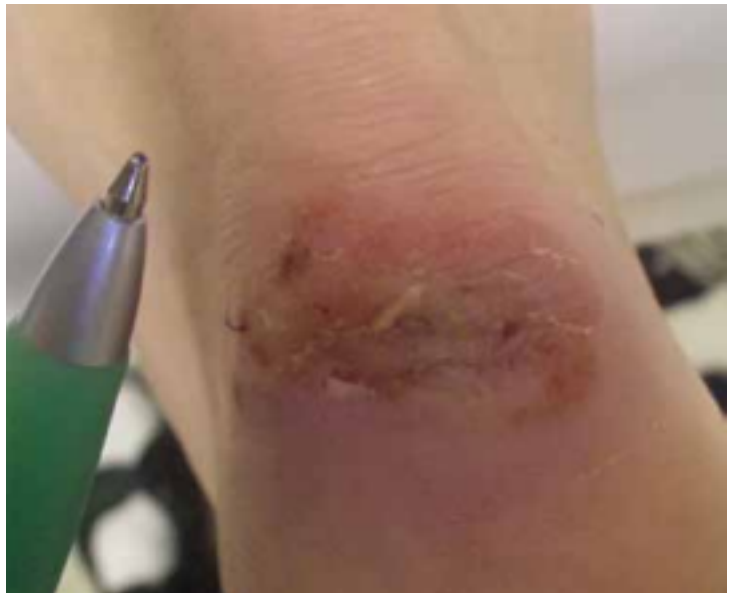

2. REPOLAR